

النسج الخاص
الجلسة العلمية الخامسة

التغيرات التراجعية في بنية السن

تفجي + ضمور شبكي

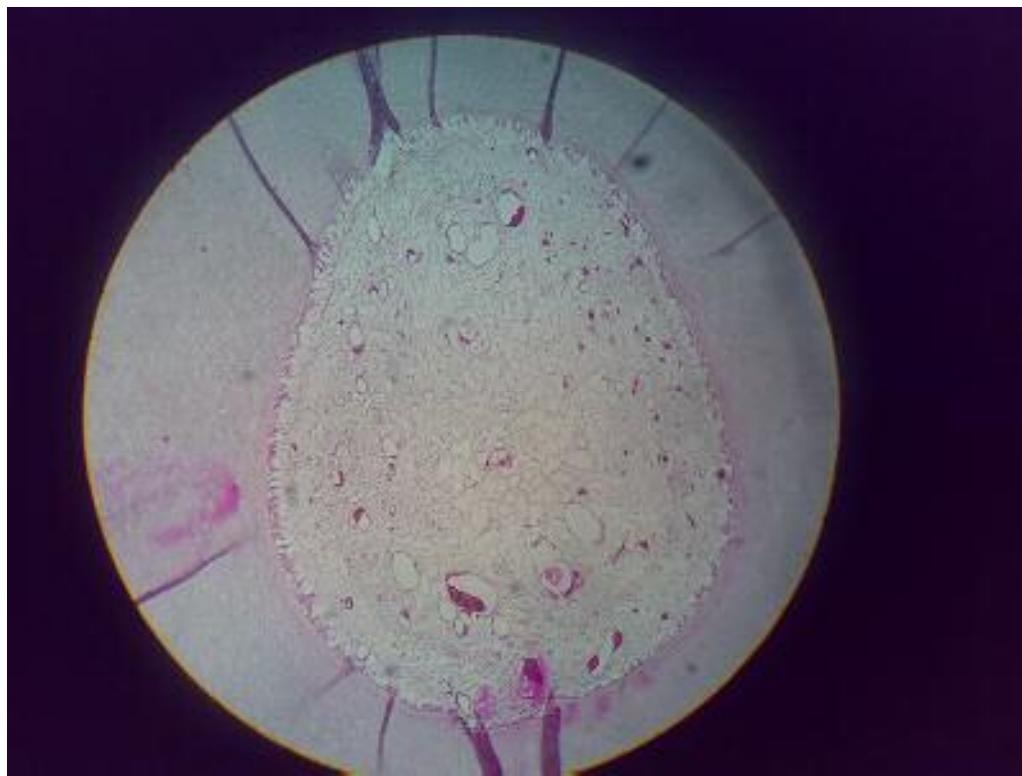

هذا المحضر هام

تليف اللب

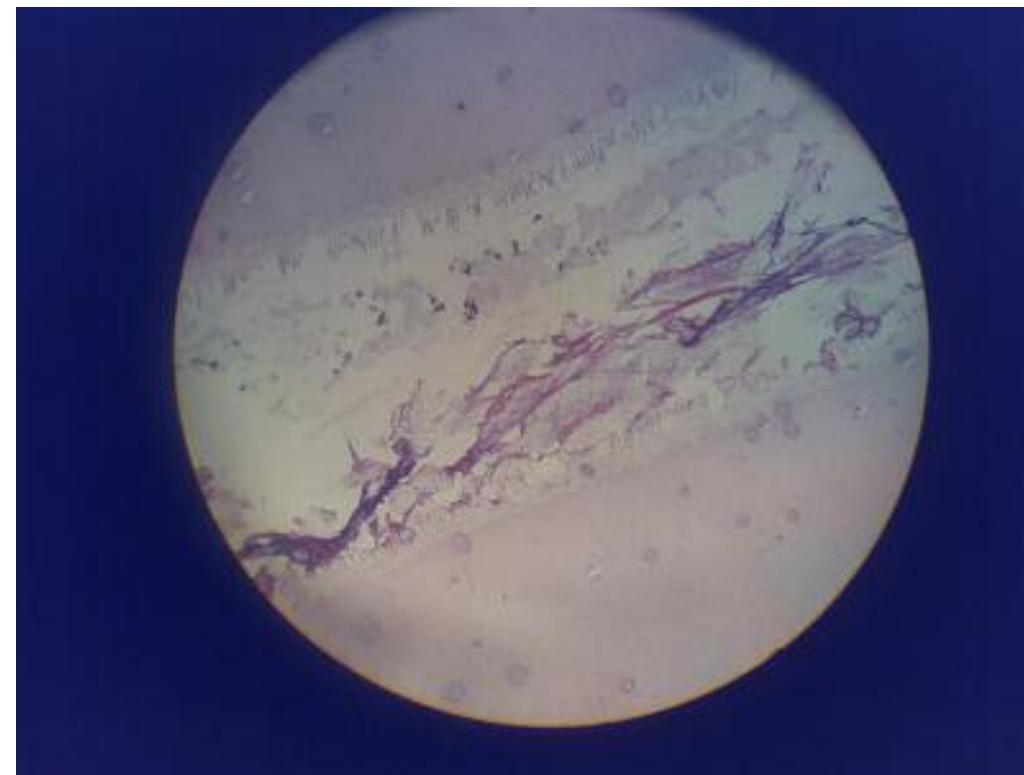

حصاة لبية حرة (حقيقية)

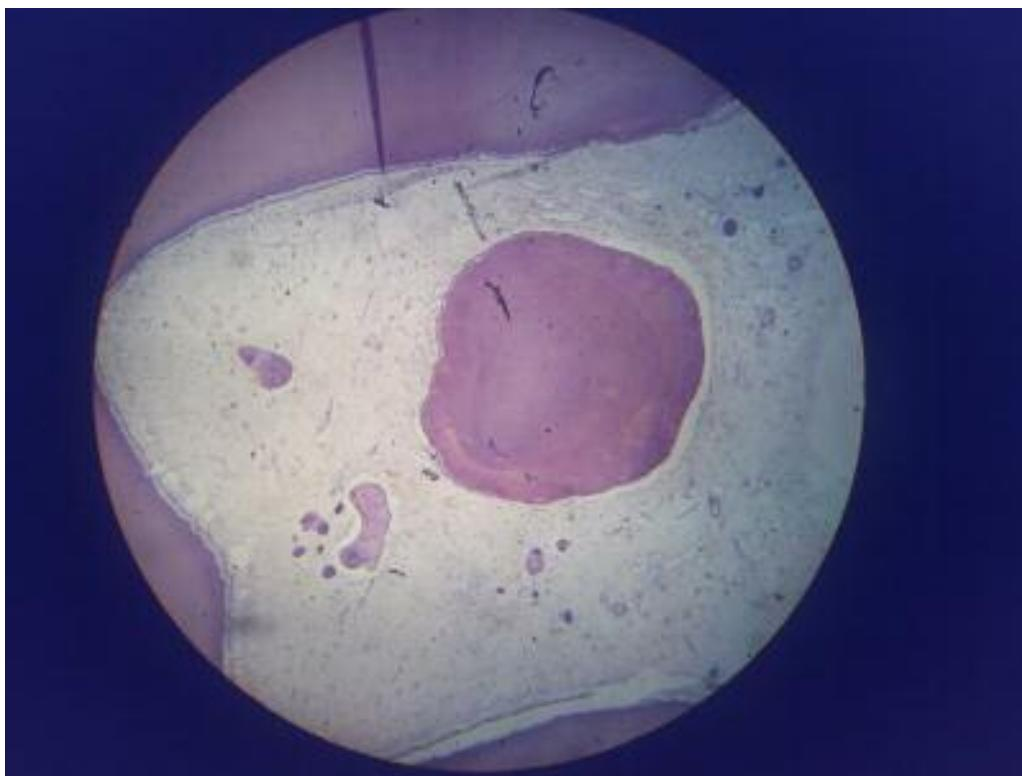

لاحظ
الحصيات الكاذبة الصغيرة
المجاورة

حصاة لبية حرة (حقيقية)

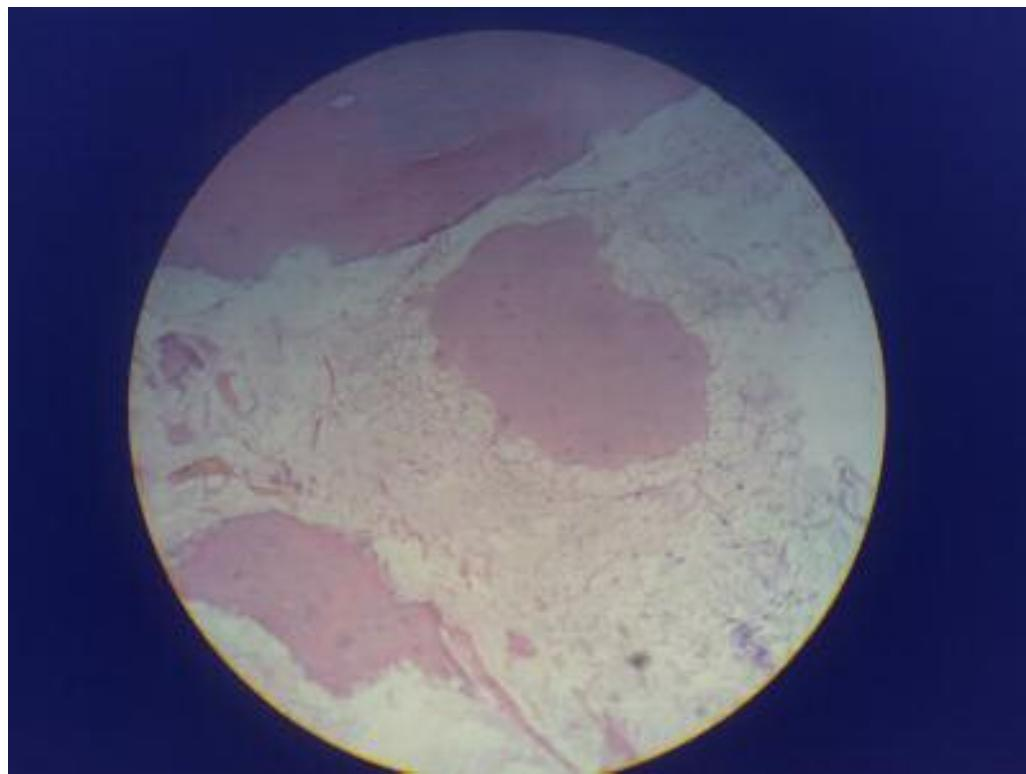

حصاة لبية جدارية تكبير متوسط

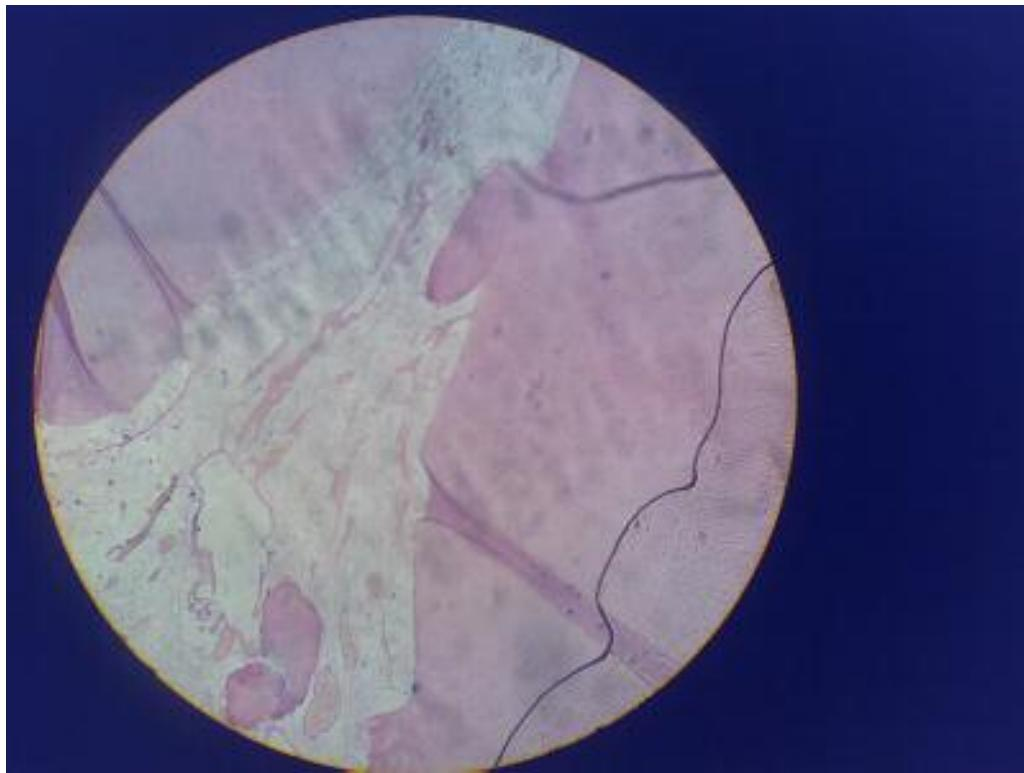

لاحظ
الحصبة الحقيقية الحرة
المجاورة

حصاة لبية جدارية تكبير جيد



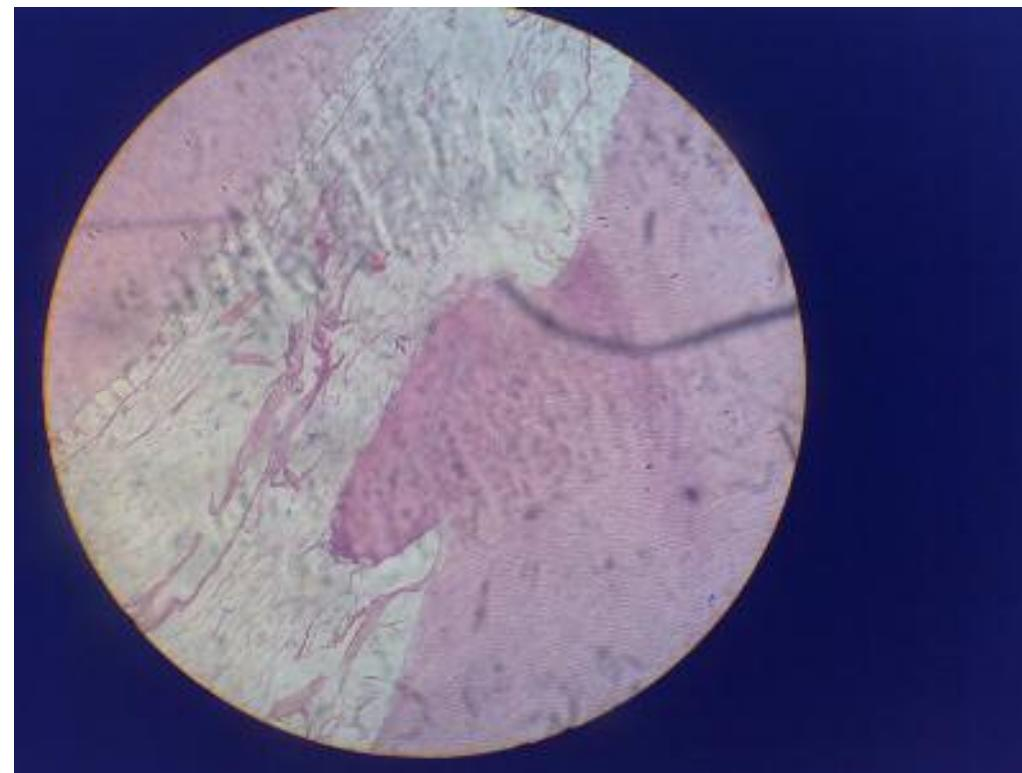

حصاة لبية مندمجة تكبير متوسط



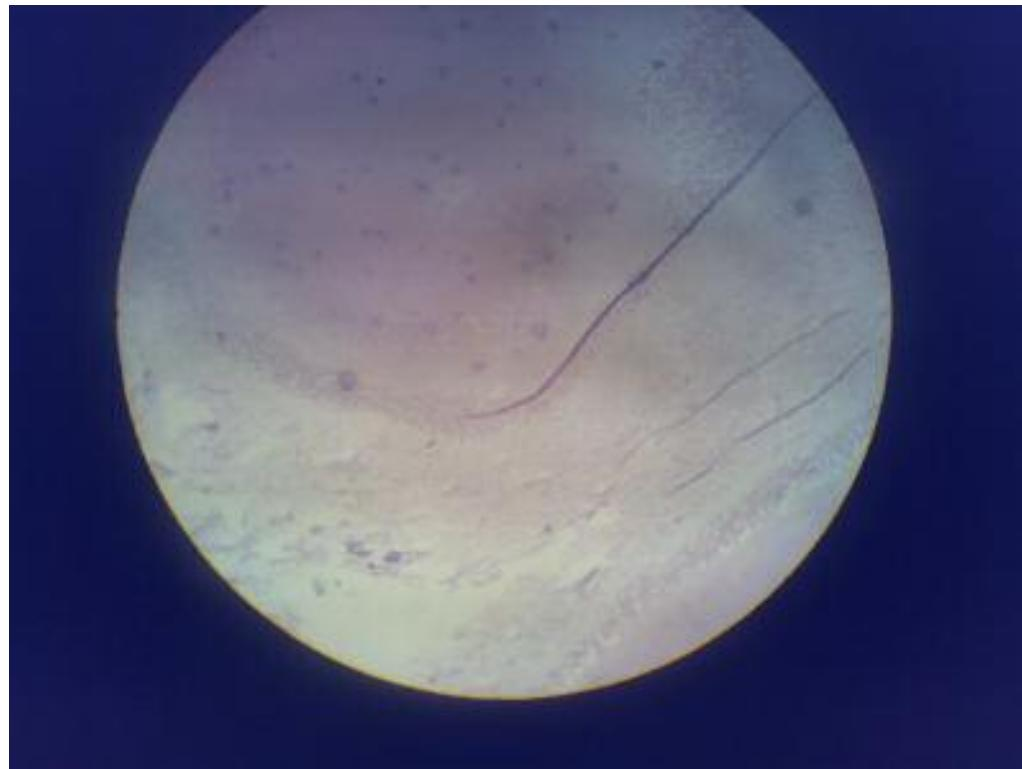

حصاة لبية مندمجة تكبير قليل



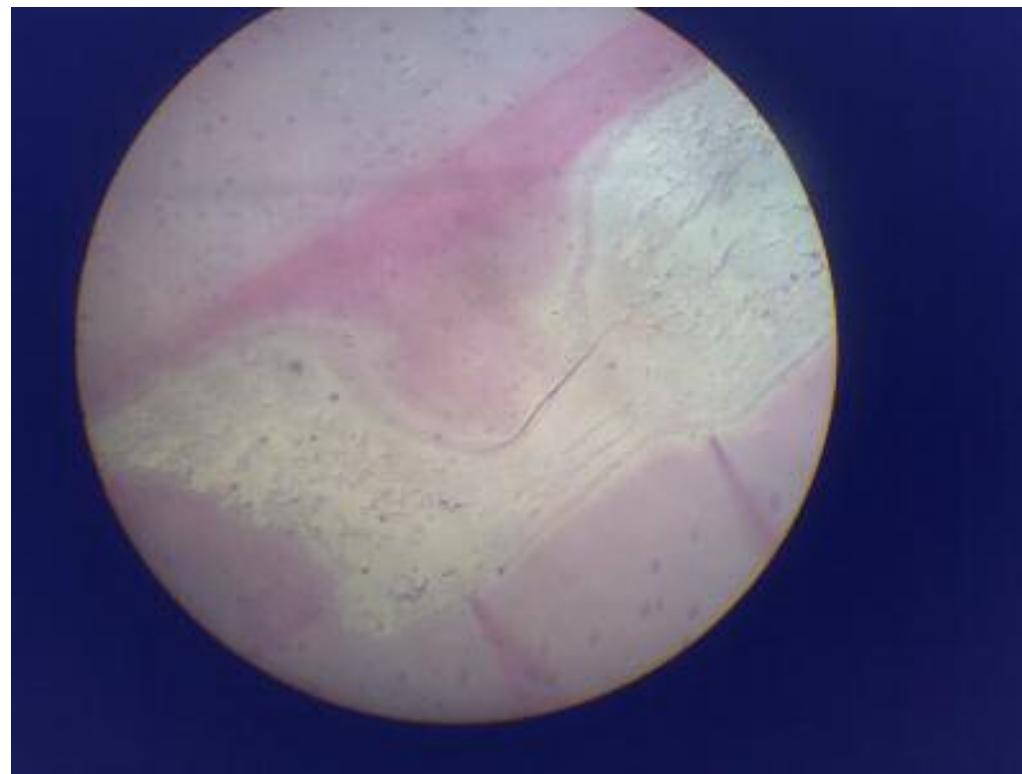

عاج مرمم

